

İskeletin Almancası – das Skelett

der

Schädel
Oberkiefer
Unterkiefer
Oberschenkelknochen
Oberarmknochen
Ellenbogen

Kafatası
Üst Çene
Alt Çene
Uyluk kemiği
Kol kemiği
Dirsek

die

Halswirbelsäule
Rippe
Wirbelsäule
Elle
Speiche
Handwurzel
Fußwurzel

Servikal omurga
Kaburga (Kemiği)
Omurga / Bel kemiği
Dirsek
Tekerlek parmağı
Kemik bileği
Ayak bileği

das

Schlüsselbein
Brustbein
Kreuz- und Steißbein
Becken
Schienbein
Wadenbein

Köprücük kemiği
Göğüs kemiği
Sağrı kemiği – Kuyruk sokumu
Bel kemiği
Baldır kemiği
İncik kemiği



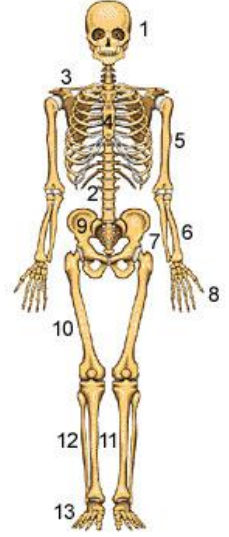

1 -
2 -
3 -
4 -
5 -
6 -
7 -

8 -
9 -
10 -
11 -
12 -
13 -

